

(論 說)

外傷性神經官能的疾患(外傷性歇私帝里)ノ一例

四

伸ヒス左腕關節及ヒ左手甲ノ腫脹ヤ、減ス

同十日熱次第ニ減シ此日午後三十七度六分ヲ示ス左股關

節強剛全ク去リ運動自由ナリ右ハ尙ホ多少ノ抵抗アリテ

全ク伸ヒス手ノ腫脹依然タリ

右股關節ノ常狀ニ復セシハ其ヨリ略々一週日ノ後ニアリ

タレトモ手ノ腫脹ノ全ク消褪セシハ殆ント同月ノ終ニア

リキ

本症ハ即チ初メヨリ熱ヲ以テ起リ左右ノ股及ヒ膝關節ト

左ノ手腕關節トヲ侵シ然レトモ一モ他ノ合併症狀ヲ發ス

ルコトナク大略一ヶ月半ノ經過ヲ以テ治癒ニ就ケルナリ

(以下次号)

◎外傷性神經官能的疾患(外傷性

歇私帝里)ノ一例

第一高等學校
醫學部四年生

北原 信明

同

藤田 國太郎

一時外傷性神經官能的疾患ナル名ヲ以テ一神經系疾患

ノ世ニ紹介セラレテヨリ以來本病ノ診斷上ニ確實ナル
他覺的變狀ヲ發見セントシテ同學者ノ苦心スルハ吾人
ノ知ル所ナリ而シテ初メヨリ心機亢進ト視野狹縮ノ二
症ハ尤モ本病ノ特徵トナセリ余等先キニ此二症ヲ具備
スル一人ノ該患者ヲ實驗セリ因テ擔任教授ノ許可ヲ得
テ茲ニ此ヲ報道ス固ヨリ別ニ新奇ノ事實ヲ報セントス
ルニハ非ス唯本邦ニモ此ノ如キ特異症ノ存スルコトア
ルヲ報シテ聊カ日本醫說ニ涓埃ヲ裨補セント欲スルノ
微意ノミ

農兼樵夫 越 川

某
三十八歲

明治二十七年九月十九日初診

既往症 祖父ハ患者五歲ノ時一年有餘病床ニ呻吟シテ沒
シタリシモ其疾ヲ詳ニセズ父ハ數年來兩外聽道ヨリ膿ヲ
漏出シタリシガ本年四月突然鬼籍ニ上レリ(腦膜炎乎)母
及兄弟四人皆健在シ三兒アルモ共ニ健存セリ血族中遺傳
症ノ證明スベキモノナク且ツ同族中未タ嘗テ本症類似ノ
疾病ニ罹リタルモノアリシヲ告グス

患者天資強健ニシテ嘗テ大患ニ罹リシコトナク小兒期ニ於テハ痘瘡及麻疹ノ外著シキ疾患ナシ其麻疹ヲ患ヒシハ幼年ノ際ニシテ能ク輕重ヲ詳ニセズト雖ハ痘瘡ハ極メテ輕易ニ經過セリ

今チ去ル_レ六年前爭鬪ノ際右顙頂部ヲ燃燒シツ、アル棍棒ヲ以テ歐打セラレ爲メニ三縫合ヲ要スヘキ創傷ヲ受ケ一ヶ月ヲ經テ癒タリト雖モ尙其部ニ青黑色一錢銅貨大不正形ノ癰痕ヲ存セリ爾後一年ヲ經テ黃疸ニ罹リ賣藥及ヒ醫士ノ診療ニ依テ治スル_レヲ得タリト其後外尿道口ヨリ膿ヲ漏出シ時々鼠蹊部ノ淋巴腺腫脹シ時トシテ化膿シ排膿スルトキハ癰ユト(尿道軟性下疳)

抑モ本病ノ端緒ハ昨年四月頃ニ在リテ當時ハ病變ノ部下肢(左右)ニ限局セシガ後チ頭部ニ及ヒタリト云フ即チ偶然上腿ノ内面ヨリ内髁部ニ向テ發作性疼痛ヲ來シ上肢ニ在リテハ殊ニ手掌面ニ知覺鈍麻ヲ起シ治ヲ加フルモ去ラズ荏苒三四月間經過セシカ病勢漸進シ、頭痛、顔面全部殊ニ前額部ノ知覺鈍麻及ヒ上唇ヨリ兩顙顙部ニ波及スル

發作性疼痛ノ爲メニ業務ニ服スル能ハス常ニ苦界ニ沈淪セリ其他居常動モスレハ心機亢進ヲ發ス以上ノ症狀ハ入院ノ日ニ至ル迄減少セシ_レナシ本年九月十日千葉病院ニ投ス

現在症 中等大ノ男子ニシテ体格佳良筋肉良ク發育ス皮下脂肪ハ体格ニ比シテ稍ヤ瘦削セルカ如シ皮膚ノ色澤頭髮共ニ尋常ナリ顔貌ハ稍ヤ苦楚ノ狀ヲ呈シ眼勢稍ヤ銳利ナレトモ態度沈着、躁輕不安ナラズ諸粘膜炎血及ヒ充血ノ狀ナシ瞳孔左右同大、反應正常、眼球ノ運動及中心視力障礙ナシ然レモ視野ハ左右共ニ著シク縮小ス(別表ヲ見ヨ)眼底ヲ檢スルニ乳頭網膜ニ異狀ナシ上唇ヨリ兩顙顙側ヲ經テ顙頂部ニ向テ發作性ノ疼痛アルヲ訴フ疼痛ハ刺スカ如キ姓ヲ帶ヒ日夜一定時ナクシテ來リ間歇時ニハ多少ノ鈍痛、隱々伏在ス、顔面全部一般ニ知覺鈍麻シ就中前額部ノ皮膚ニ觸ル、モ恰モ紙ヲ隔テ撫スルカ如シト且ツ眼瞼殊ニ左眼瞼ニ時々痙攣アルヲ認ム爲ニ視力障害セラレ物体ヲ明視シ能ハザル_レアリ其他動モスレハ前額

(論說)

外傷性神經官能的疾患(外傷性歇私帝里)ノ一例



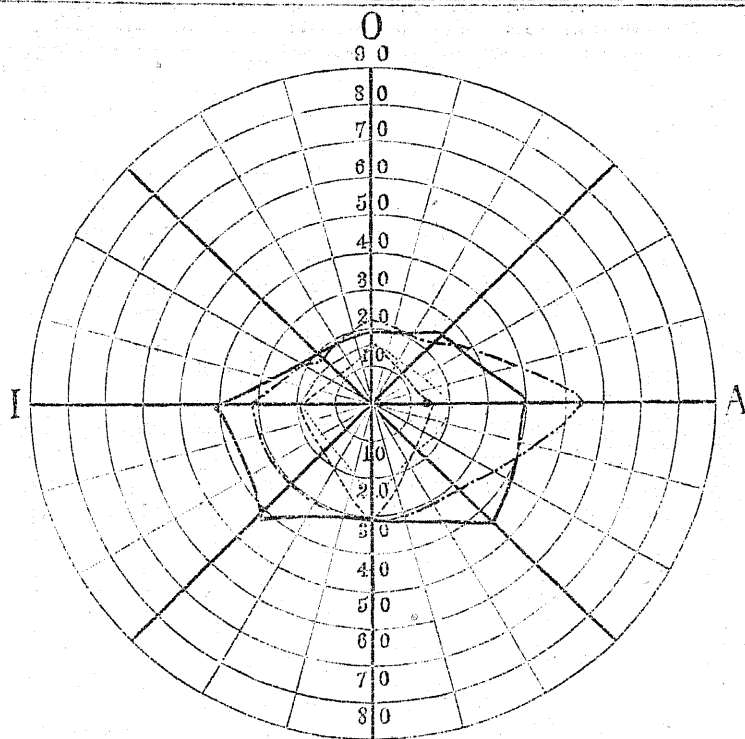

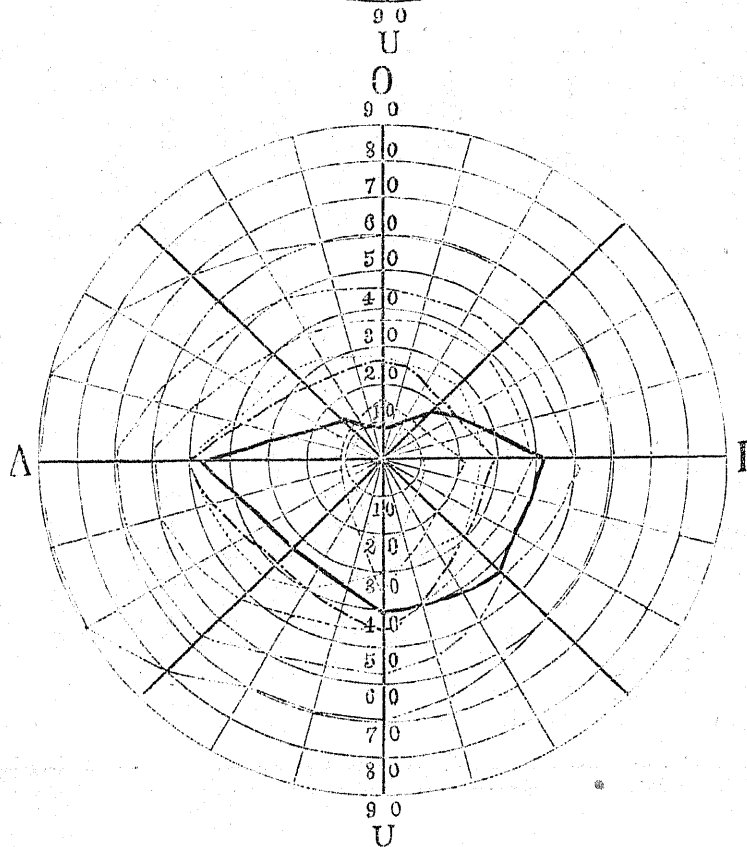

部ニ發汗ス然レトモ全身ノ皮膚ハ濕潤セズ彈力ニハ異狀
ナク浮腫及熱アルヲ認メス背部及腹部ニ灸痕アリ上肢ノ
手指、掌面、知覺鈍麻シカヲ極メテ握ルモ力ノ起ラサル

感覺アリト云フ下肢ハ上腿ニ於テ内外側ニ疼痛下腿ニ於
テハ内髁部ニ於テ發作性疼痛アリ其性タル恰モ「しびれ」

ト稱スル知覺異狀ノ如シ爲メニ遠行及長座スルコ能ハス
壓痛點ヲ認メス膝蓋腱反射ハ全ク廢絶ス然レトモロンベ

ルク氏症狀等脊髄勞ニ特有ナル症狀ヲ認メス足ハ常ニ濕
潤冷却ス

呼吸器系統 呼吸狀體ニ異狀ナク其數ハ三十二ヲ算シ時
々乾咳ヲ發スルモ咯痰ハ極メラ少量ニシテ稀薄淡黃色ナ
リ鼻分泌液ハ稍ヤ多シ胸廓發育良ニシテ打觸聽診上變化
ナシ

血行器系統 心尖衝突ハ常位ニアリテ之ヲ觸診スルニ敢
テ強盛ナラス心界擴張セス心音亢進スルモ雜調ナシ脈強
實ニシテ百十二至ナリ

消化器系統 口唇粘膜ニハ異常ナク舌苔ナシ齶齒二本ア

リ味覺少シク變狀ヲ呈シ食慾通常ニシテ便通モ亦タ尋常
ナリ然レトモ時トシテハ嘔氣ヲ催スコアリ咀嚼嚥下等ニ
至リテハ毫モ變化ヲ認メス

泌尿器系統 尿ハ酸性ニシテ蛋白及糖ヲ認メス手及面部
ヲ冷水或ハ溫湯ニ濕スルハ忽チ尿意ヲ催シ自ラ禁スル

コ能ハスシテ直チニ漏出スルコアルノ外常ニ異ナラス
神經系統 上文ニ記スルノ外、居常頭痛ヲ訴フ、殊ニ顱

頂、後頭部ニ於テ甚シク、急ニ起立スル時ハ眩暈ヲ發シ、
睡眠ハ尋常ナリ頭蓋及脊柱ヲ打診スルニ痛點ヲ發見セズ

身体何レノ部ニモ運動上ノ障礙ヲ認メス而シテ知覺異常
ノ景況ヲ各適當ノ方法ニ依リテ檢査セルニ患者ノ訴フル
所時々變化アリテ甚タ一定セザル爲メ確實ナル成績ヲ得

ルハ難カリシモ要スルニ唯僅ニ觸覺ノ遲鈍セルヲ證シタ
ルノ外毫モ變狀ヲ發見セス但電氣ニ對スル反應ハ故アリ
テ行フヲ得サリキ

以上本患者ノ病狀ヲ摘言スレハ今ヨリ六年前頭部ヲ打撲
シ後五年ヲ經テ偶然下肢上肢頭部顔面等ニ知覺ノ鈍麻若

クハ輕易ノ神經痛ヲ發シ心機稍ヤ亢盛シ体力稍減衰シ飲食起居動作ノ上ニ敢テ甚シキ困難ヲ覺ユザルモ一定ノ業務ニ服スル能ハス而シテ神經系ニ於テ毫モ器質的變化ヲ認識スヘカラスト云フニアリ今單ニ此等ノ症狀ニ就キテ考フレハ本病ハ正シク神經衰弱症ト診斷スヘキモノナリ然レトモ顯著タル他覺的症狀(視野狹縮、腱反射廢絶、脈搏増盛)ノ存スルアルヲ以テ吾人ハ之ヲ外傷性歇私帝里即外傷性神經官能的疾患ト診決ス即チ本患者ハ該症ノ一著例ニシテ外傷此レカ原因ヲ爲シ諸種ノ神經機能ノ障礙ヲ發シ遂ニ本病ノ他覺的特異症狀トシテ常ニ舉示セラシムルハ心機旺盛(脈搏増數)視野狹縮ヲ認識スルニ至ル而シテ本病患者ノ膝蓋腱反射ノ全廢ハ一稀例トシテ見ルヘキモノナラン何トナレハ多クハ亢進スルモノナレハナリ

◎ウエルホーフ氏紫斑病

佐倉順天堂 獨乙國醫學 佐藤 豊 述
病院副院長 ドクトル
同 院 醫 員 小沼徳三郎筆記

一婦人齡正ニ三十父母親族中遺傳病ナク患婦ハ稟性極メテ健強ニ非ラザルモ幼時天然痘ニ惱ミシ外亦タ別ニ記スベキノ疾病ニ罹リシヲナシ婚後既ニ三子ヲ擧ク皆ナ健全ナリ
患者ハ本年八月七八日頃稍ヤ感冒セシガ如キ感アリテ全身異常ヲ覺ヘタリトイヘ日清ニ關シ出軍スベキ多クノ兵士ヲ宿セシガ爲メ日夜多忙ヲ極メ醫ニ就キ療ヲ受クルノ暇ナク放擲シタリシニ同十日午後惡寒ニ次キ全身熱感頭痛、全身困倦、眩暈ヲ發セシニ由リ体ヲ温保シ發汗ヲ促ガセシガ夜ニ入り既ニ全身ニ出血班アルヲ認メタリ依テ某醫ニ診治ヲ乞フ然レニ爾后渾身疲勞、食欲減耗、胃部困惱、便秘等ノ症ニ惱ミ敢テ輕快セサルノミナラズ同廿五日來齒齦ヨリ多量ノ出血ヲ來シ漸ク貧血ヲ致シ心悸亢進、夜間不眠等ノ症加ハルニ由リ醫ヲ轉ジテ更ニ一醫ノ診治ヲ乞フ然レニ諸症益々増惡シ特ニ齒齦ノ出血退マズ九月十日頃ヨリ血班ノ數ヲ増シ貧血増々加リ体力益々衰脫ヲ極ムルニ由リ遂ニ余ガ診ヲ請フト云フ時ニ九月